UNIVERSIDADE FEDERAL DO AMAPÁ

PROJETO DE EXTENSÃO



UNIMULHER

FISIOLOGIA E ANATOMIA
SEXUAL E REPRODUTIVA

Profa. Dra. Érika Fernandes

ANATOMIA E FISILOGIA SEXUAL E REPRODUTIVA

- Anatomia: estudo científico da estrutura do corpo humano: células, tecidos, órgãos e sistemas.
- Fisiologia: estuda aspectos do funcionamento do corpo humano, tais como metabolismo e divisão celular.
- Não é possível estudar estrutura separadamente da função.

ANATOMIA E
FISIOLOGIA
SEXUAL E
REPRODUTIVA

- **Importância:**
 - Aconselhamento sexual
 - Planejamento familiar
 - Compreender as alterações no ciclo gravídico-puerperal
 - Promoção da saúde em geral
 - Auto-conhecimento



Resolution: 1280x1024
Free Photoshop PSD file download
www.psdgraphics.com

ANATOMIA E FISIOLOGIA SEXUAL FEMININA

ANATOMIA E FISILOGIA SEXUAL FEMININA

- Gônadas femininas
 - Ovários
- Trato reprodutivo reprodutivo feminino
 - Útero
 - Tubas uterinas
 - Vagina
 - Genitália externa

ANATOMIA E FISILOGIA SEXUAL FEMININA

- O sistema genital feminino é dividido em genitália externa e interna
- A genitália externa ou vulva pode ser estudada em conjunto com o períneo, constituindo a região vulvoperineal

SISTEMA REPRODUTOR FEMININO

Órgãos Externos



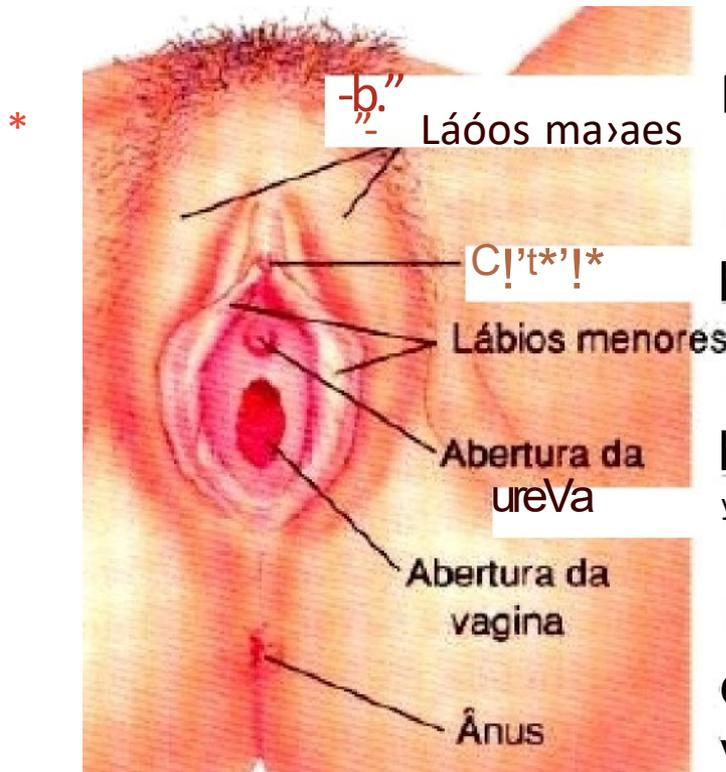

F Vagina - Canal que liga o útero ao meio externo. Formada por mucosa e parede muscular.

r Vulva - Formada por lábios maiores, lábios menores e clitóris.

k Lábios maiores - Duas pregas de pele que envolvem os lábios menores.

k Lábios menores - Duas pregas de pele que protegem a entrada do canal vaginal.

k Hímen - Expansão da mucosa vaginal que envolve parte da entrada do canal vaginal.

k Clitóris: Possui tecido erétil e proporciona prazer sexual à mulher.

Órgãos sexuais femininos externos

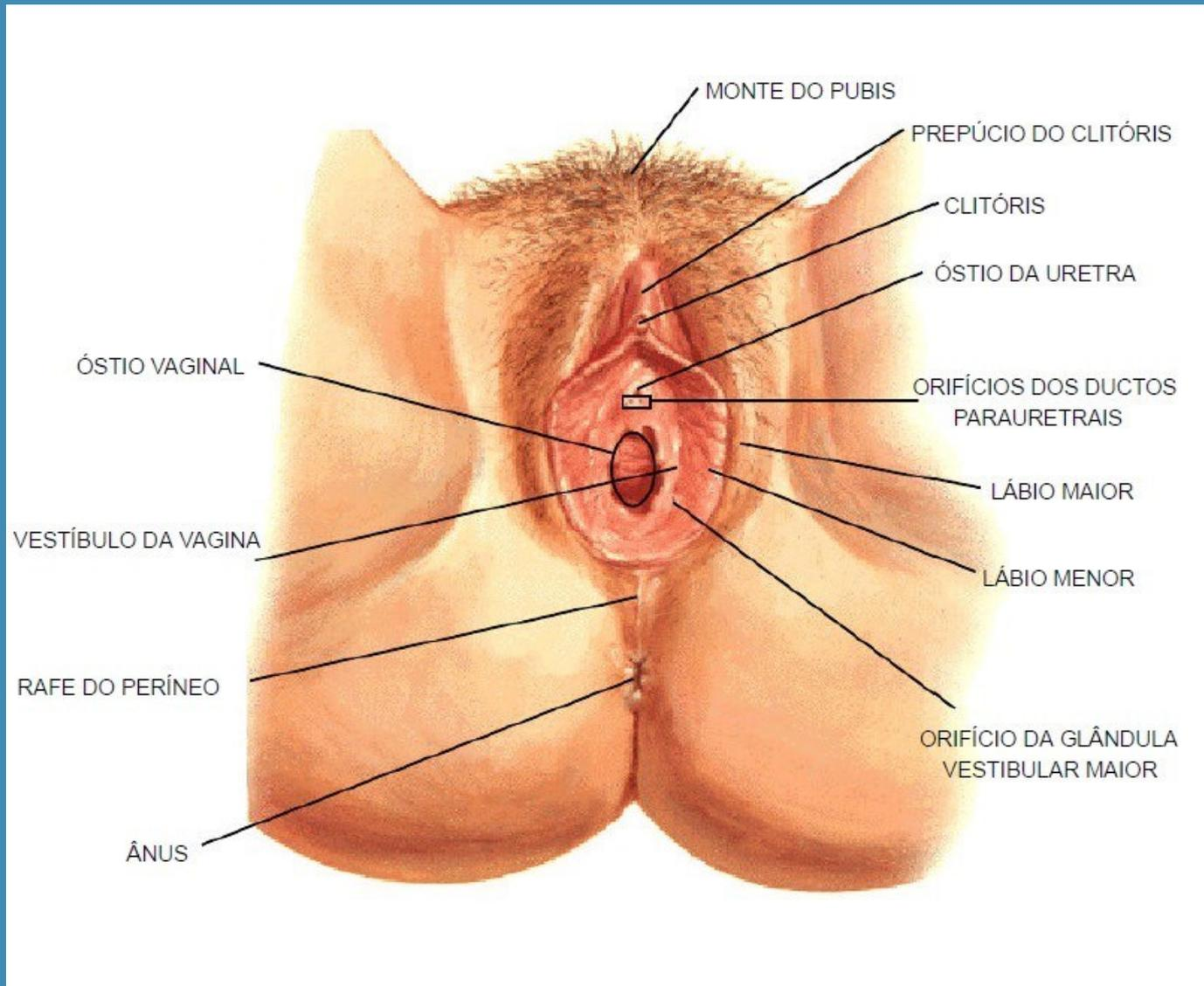

Órgãos sexuais femininos externos - clítoris ausente ou subestimado



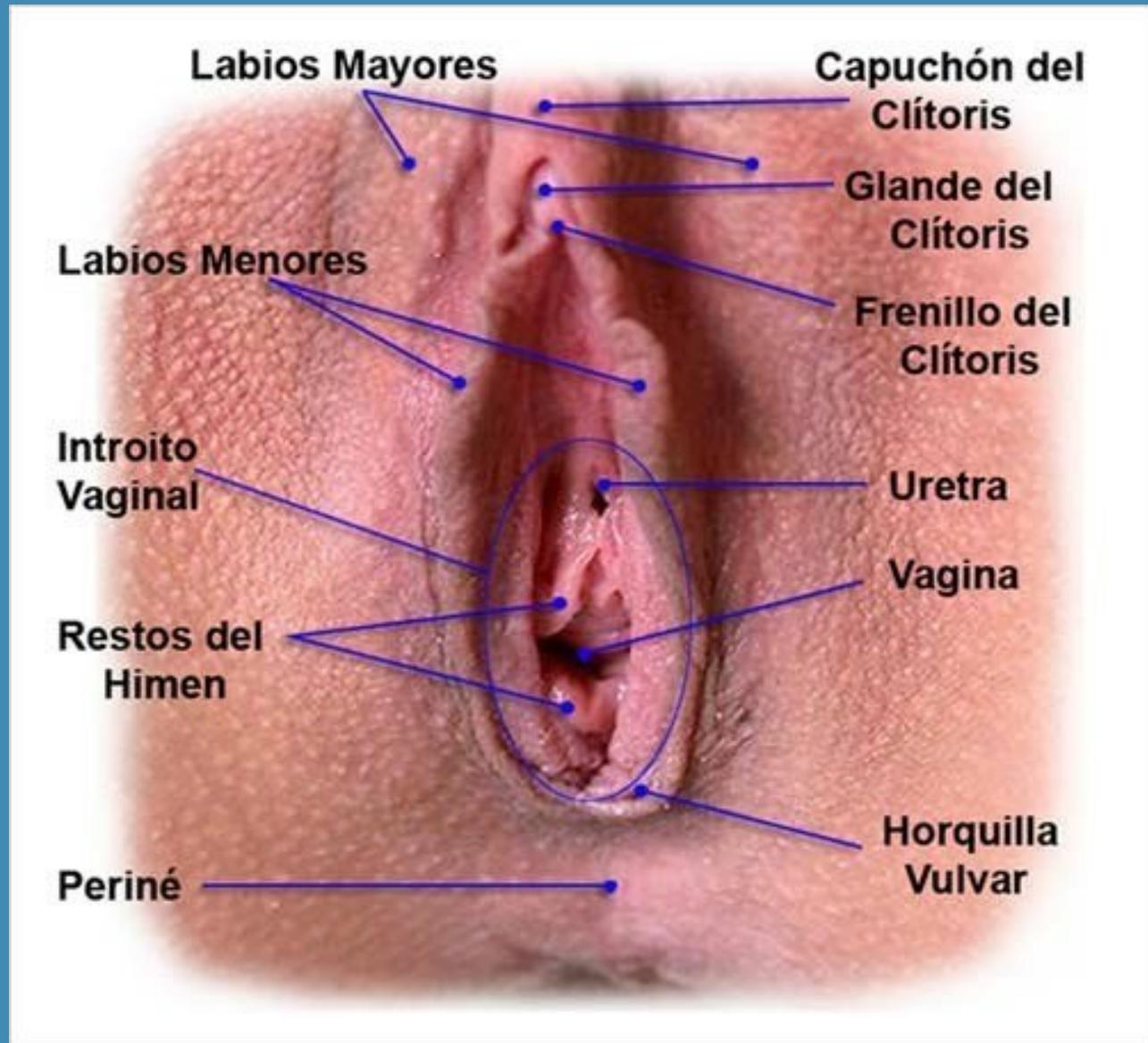

SABONETE DE GLICERINA



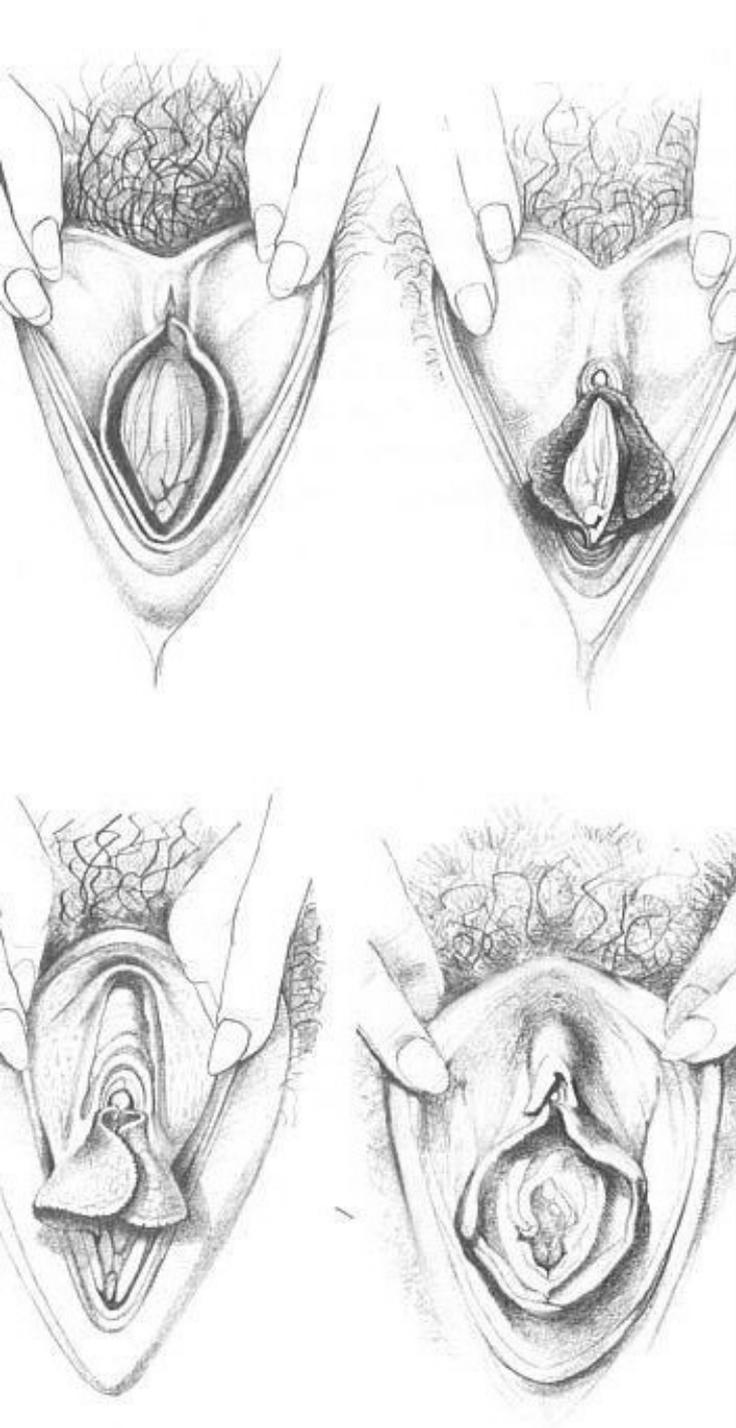

VARIAÇÕES
ANATÔMICAS DA
VULVA E LÁBIOS



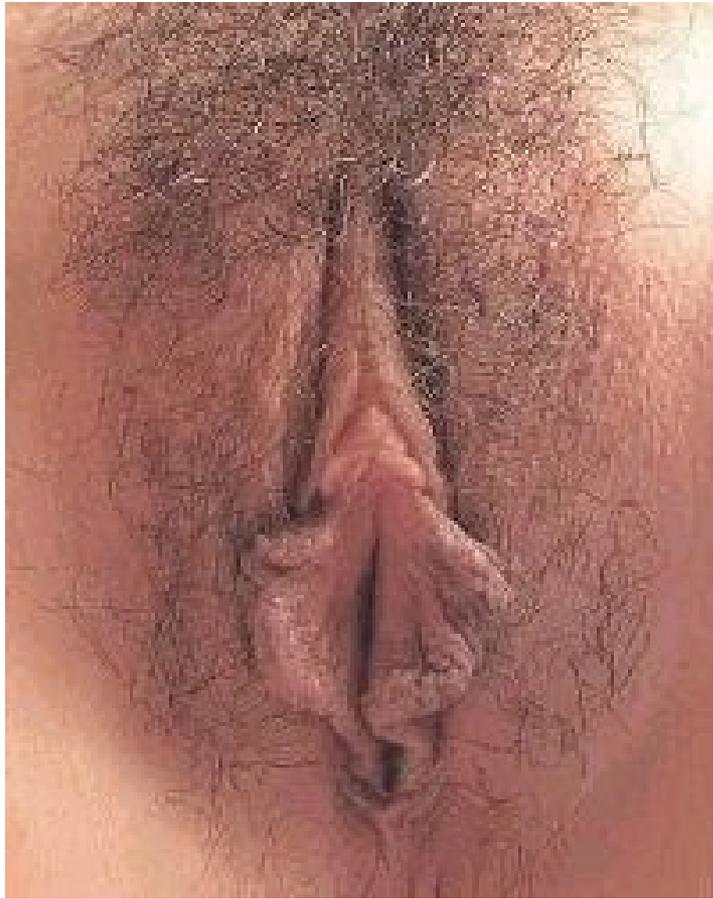

ONDE ESTÁ O
CLITÓRIS?

O CLITÓRIS OCUPA TODA A VULVA



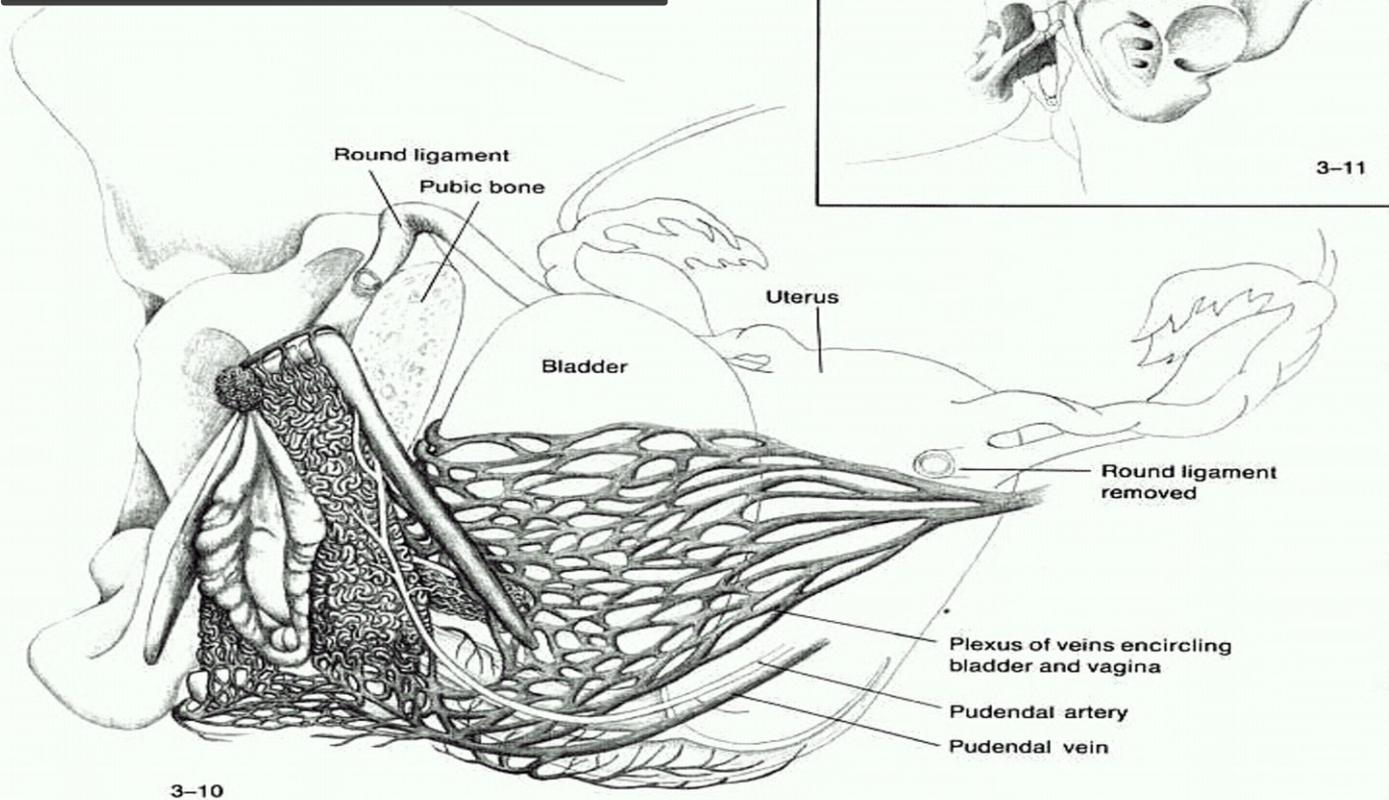

3-10, 3-11 This illustration shows how the clitoris is situated in the pelvis. The inset shows the pelvic bones.

Órgãos sexuais
femininos internos



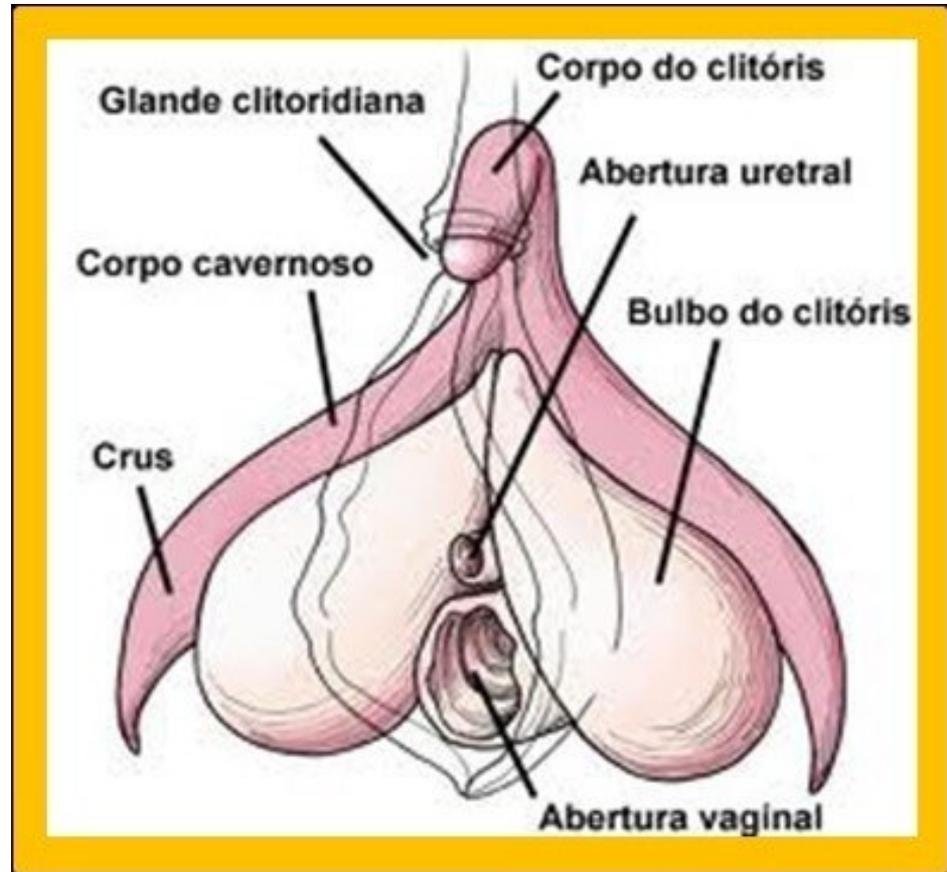

ANATOMIA E FISIOLOGIA SEXUAL FEMININA

- O períneo feminino é um conjunto de partes moles (músculos e aponeuroses) que fecha interiormente a cavidade pélvica.
- É atravessado na parte anterior pela vagina e pela uretra e na parte posterior pelo reto.

Períneo femenino



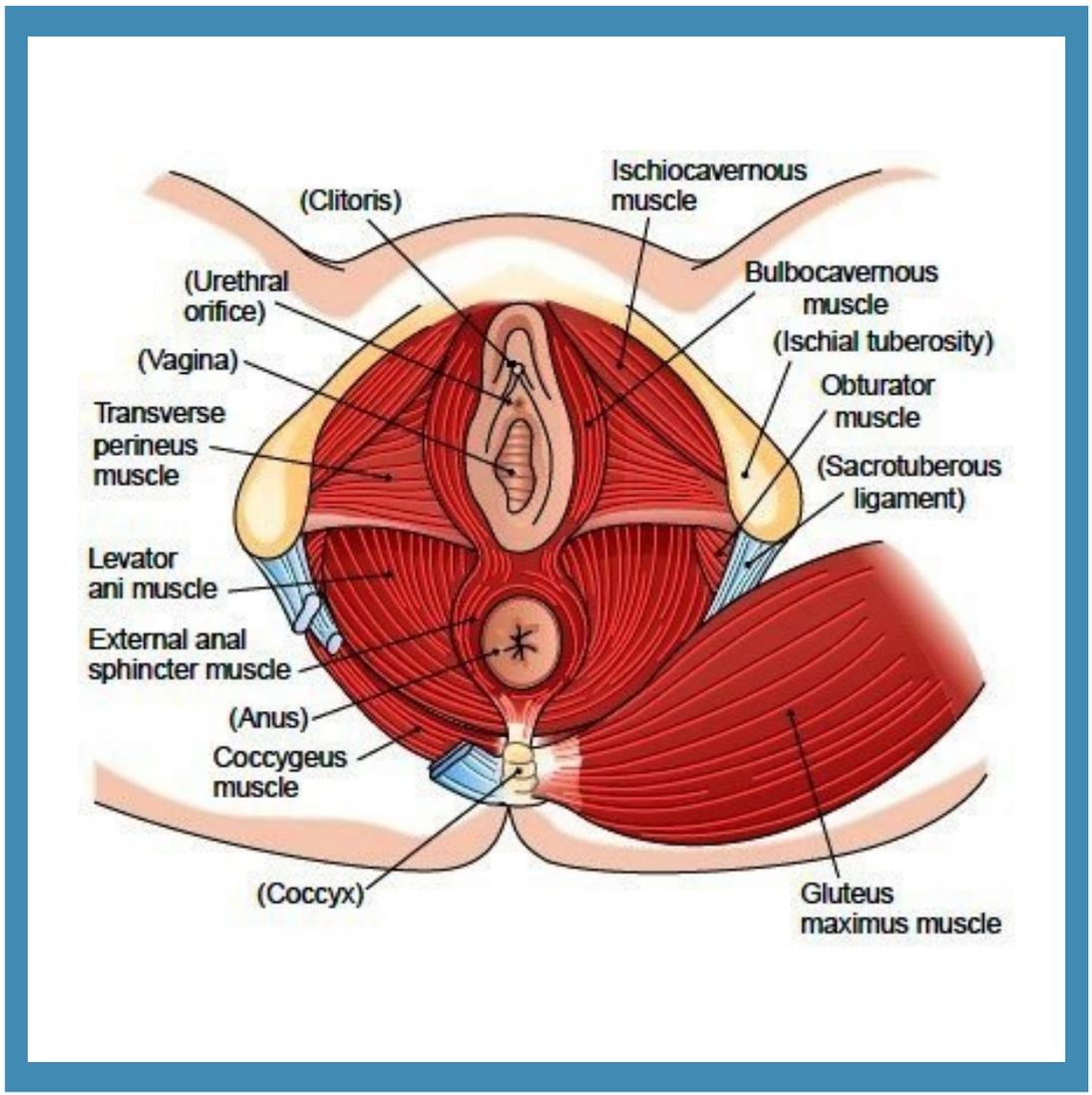

Anatomia e fisiologia sexual feminina

A GENITÁLIA INTERNA FEMININA É
COMPOSTA DE:

VAGINA, ÚTERO E TUBAS UTERINAS

OVÁRIOS (UM PAR DE GÔNADAS)

Órgãos sexuais
femininos internos



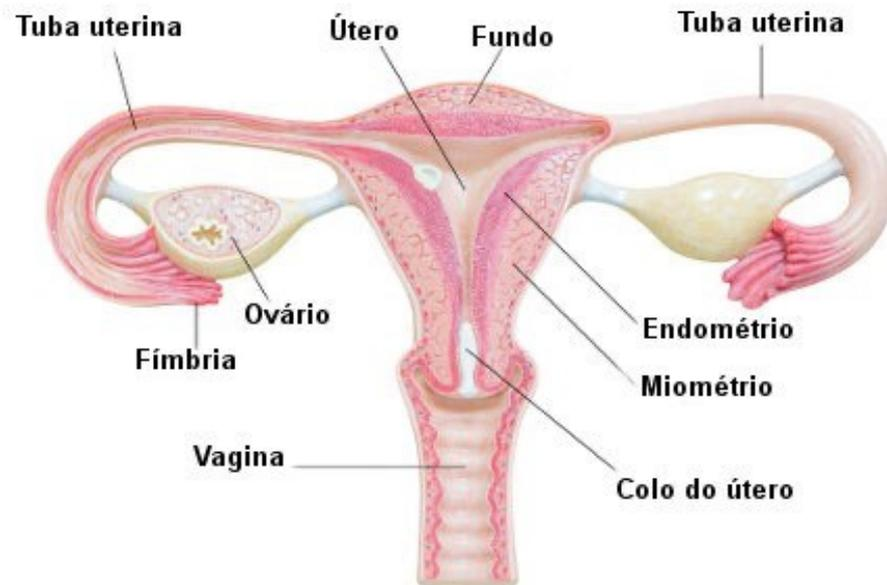

Órgãos sexuais femininos internos



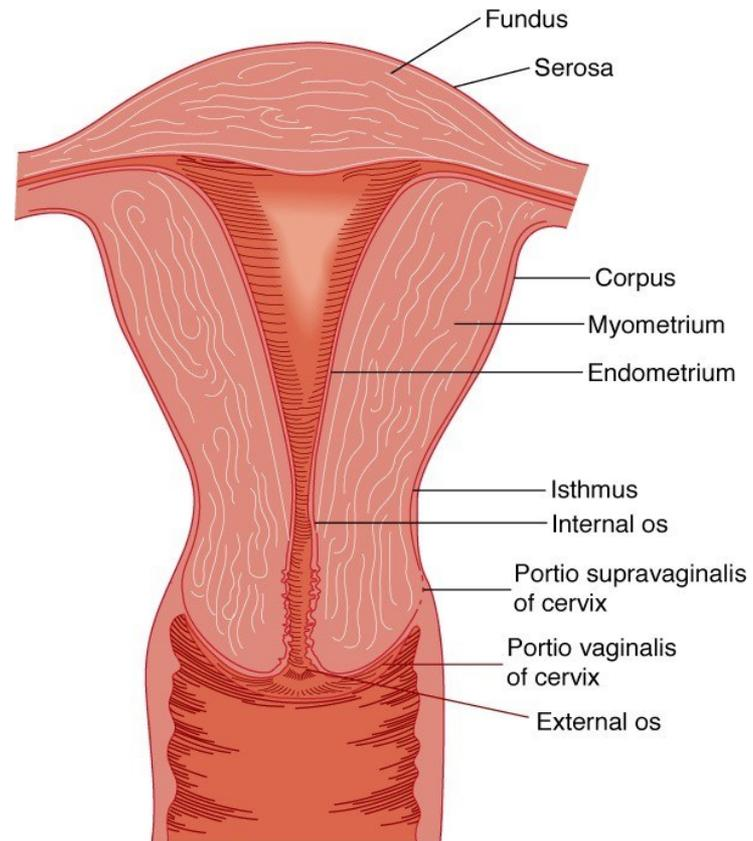

Source: Cunningham FG, Leveno KJ, Bloom SL, Hauth JC, Rouse DJ, Spong CY:
Williams Obstetrics, 23rd Edition: <http://www.accessmedicine.com>
Copyright © The McGraw-Hill Companies, Inc. All rights reserved.

ANATOMIA E FISILOGIA SEXUAL FEMININA

- Ciclo sexual mensal feminino (ciclo mensal)
 - Consiste em mudanças cíclicas nas taxas de secreção dos hormônios femininos, acompanhadas de mudanças nos ovários e outros órgãos sexuais
 - Duração média de 28 dias
 - Dos 13 aos 46 anos de vida da mulher, em média

ANATOMIA E FISILOGIA SEXUAL FEMININA

- Ciclo sexual mensal feminino (ciclo mensal)
 - Apenas um óvulo é liberado dos ovários a cada ciclo
 - O endométrio uterino prepara-se para a implantação do ovo ou zigoto

ANATOMIA E FISILOGIA SEXUAL FEMININA

- Ciclo sexual mensal feminino (ciclo mensal)
 - Entre 9 e 12 anos, a hipófise começa a liberar LH e FSH, levando a ciclo mensais entre 11 e 15 anos
 - Período de mudança: puberdade
 - Primeira menstruação: menarca

ANATOMIA E FISILOGIA SEXUAL FEMININA

Ciclo sexual mensal feminino (ciclo mensal)

1º dia do ciclo menstrual é 1º dia da menstruação

Ciclo mensal ovariano



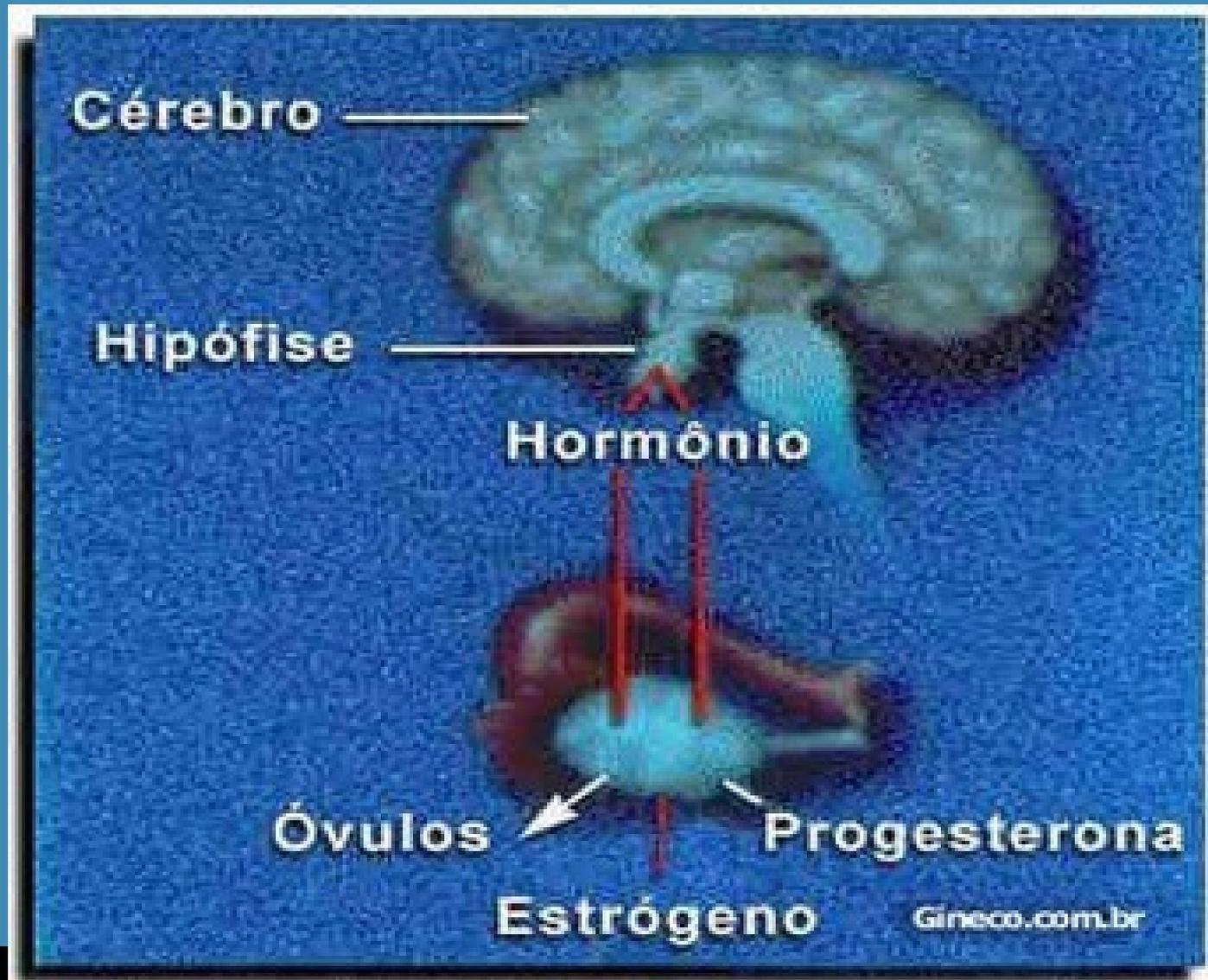

Órgãos sexuais femininos internos

Desenvolvimento Embrionário e Implantação



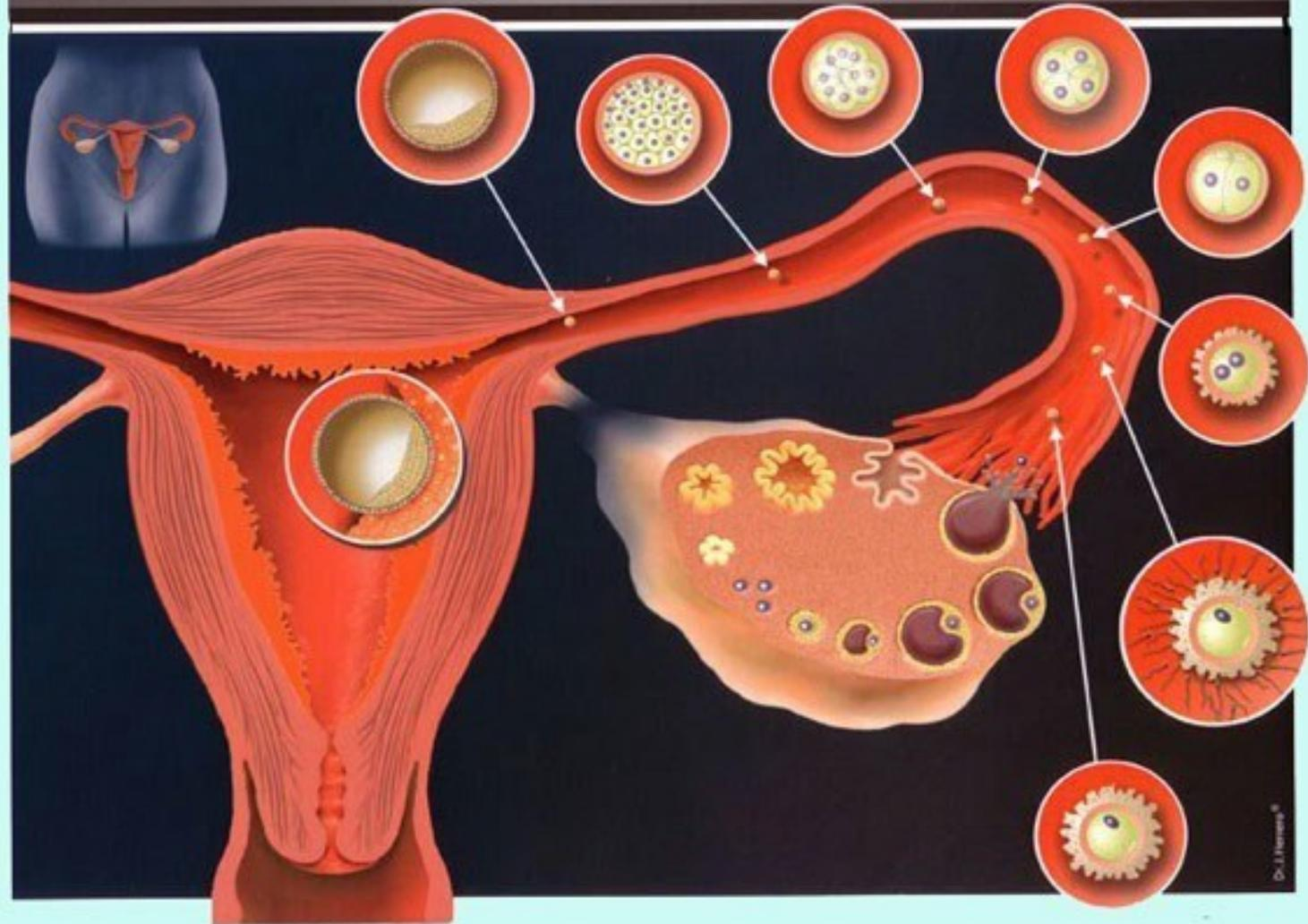

ANATOMIA E FISILOGIA SEXUAL FEMININA

- Ciclo sexual mensal feminino (ciclo mensal)
 - A cada 28 dias, hormônios gonadotrópicos da glândula pituitária anterior estimulam o crescimento de 8 a 12 folículos nos ovários (ocorre principalmente a secreção de estrogênio)
 - Um destes folículos finalmente torna-se maduro no 14º dia do ciclo (ovulação)

Condições de fecundação



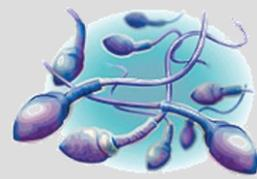

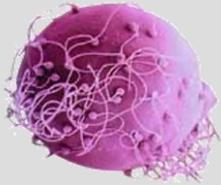

Durante o período de ovulação, o colo do útero produz um muco alcalino abundante que facilita o deslocamento dos espermatozóides no trato genital feminino



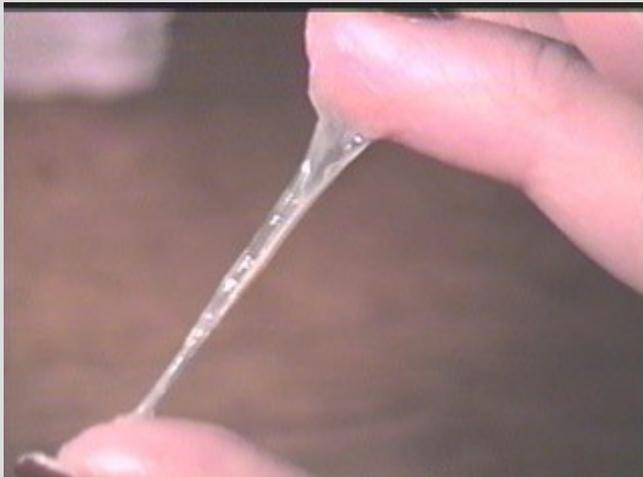

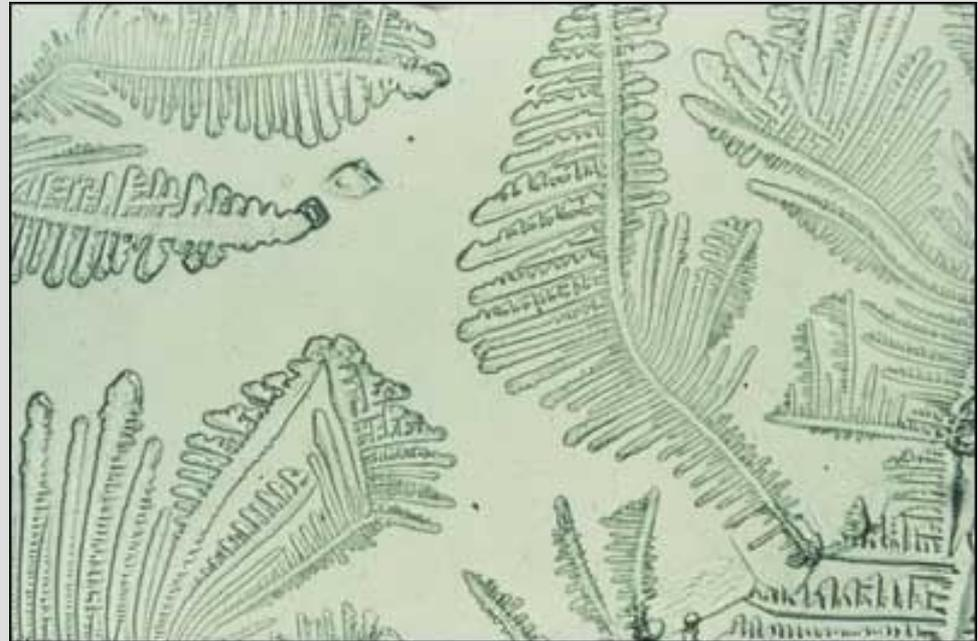

Muco cervical seco - arranjo paralelo forma canais para guiar os espermatozóides
Padrão "folha de samambaia"

ANATOMIA E FISILOGIA SEXUAL FEMININA

- Fecundação
 - Probabilidade de gravidez em cada ciclo (casal fértil): 15 a 25%

Mudanças no muco (corrimento) no ciclo



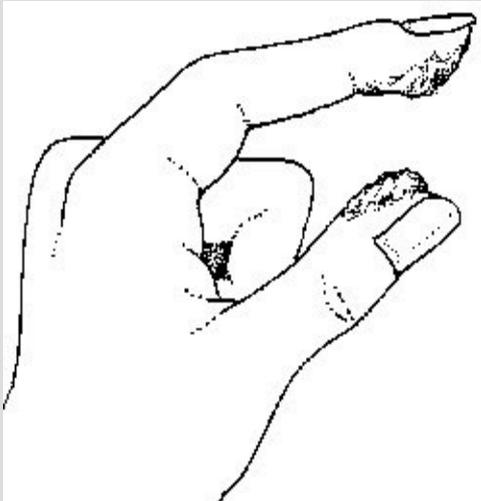

Seco



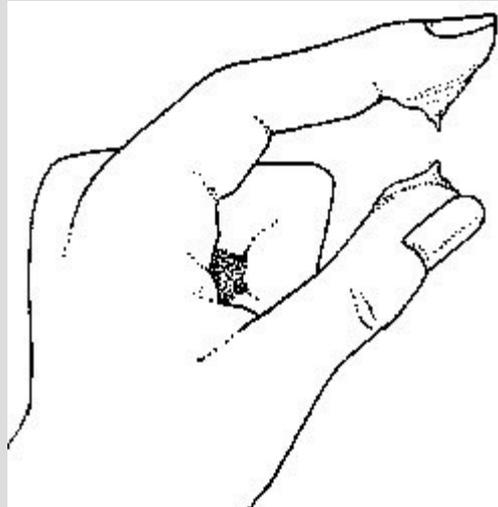

Ficando mais úmido



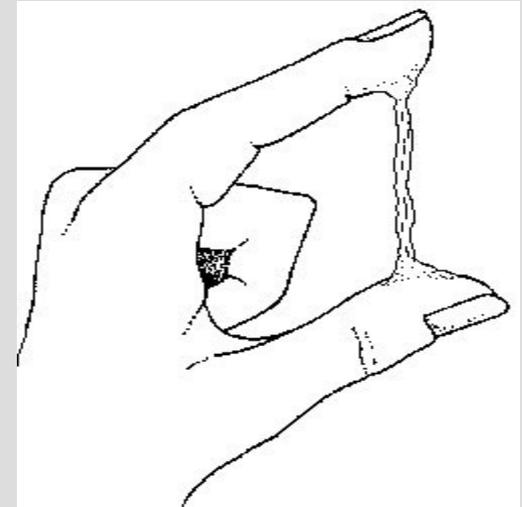

Muco fértil

ANATOMIA E FISILOGIA SEXUAL FEMININA

- Menstruação
 - Em um ciclo não fértil, a morte do corpo lúteo provoca uma queda súbita de progesterona
 - Isto provoca mudanças funcionais no endométrio uterino que levam à perda da camada funcional (descamação)
 - Normalmente dura de 4 a 5 dias, com uma perda sanguínea de 25 a 30 ml de sangue

Guyton AC, Hall JE. Tratado de fisiología médica. 12ª ed. Rio de Janeiro: Elsevier, 2011.

Koeppen BM, Stanton BA. Berne & Levy fisiologia. 6ª ed. Rio de Janeiro: Elsevier, 2009.

Fique Amiga Dela – site e cartilha

<http://www.mulheres.org.br/fiqueamigadela/>

Bibliografia